

哈尔滨医科大学附属肿瘤医院  
(黑龙江省肿瘤医院)  
病理诊断报告单

病理号: 2328849

姓名: 程广才

病案号: 900534734

性别: 男

原病理号:

年龄: 67

床号:

送检院别: 本部 送检医生:

科别: 腔镜室

送检日期: 2023-05-10

报告日期: 2023-05-11

临床诊断:

组织3粒总体积共约0.5x0.3x0.3cm, 灰白, 灰褐。

病理诊断:

〈回盲瓣〉少许粘膜, 间质内见淋巴样细胞浸润, 细胞挤压重。



主诊医师: 邱慧磊

审核医师: 宁晓明

哈尔滨医科大学附属肿瘤医院  
哈尔滨医科大学附属第三医院

肠镜检查诊疗报告单

门诊号:900534734

住院号:

病理单号:

检查号:

姓名:程广才  
来源:门诊

性别:男  
床号:

年龄:67岁  
镜子ID:QJCJ0044

麻醉方式:  
病区:

进镜距肛门约75cm盲肠及回盲瓣见浸润型肿物，表面充血水肿，局部呈溃疡性凹陷，覆坏死物质，活检质脆易出血并止血。余结肠散在数枚大小约0.3X0.4-0.6x0.8cmIs型息肉，表面均光滑，家属要求不予电切治疗。余未见著变。



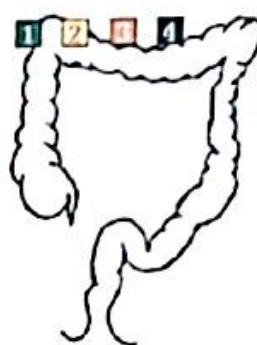

活检:[01]回盲瓣(取)3块  
诊断:1. 结肠肿物, Ca可能性大  
2. 结肠多发息肉

报告医师:左艳娇  
审核医师:左艳娇

报告日期:2023-05-11

1 回盲瓣



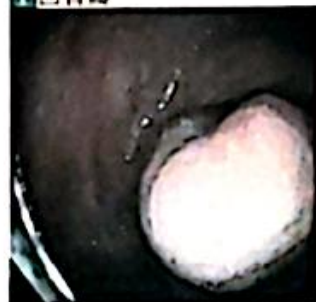

2 回盲瓣



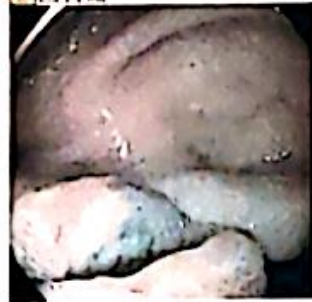

3



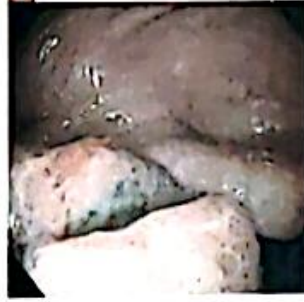

4 肛管

